

Anatomie des menschlichen Ohres

Verwendet bei den Dreharbeiten
zum "Tatort Ohr" vom 6. bis 8. Januar 2008
in Frankfurt

Alle Grafiken:

© Charlotte Schmitz, www.catsnfrogs.de

plonsker

plonsker media gmbh
Maudacher Straße 275
67065 Ludwigshafen



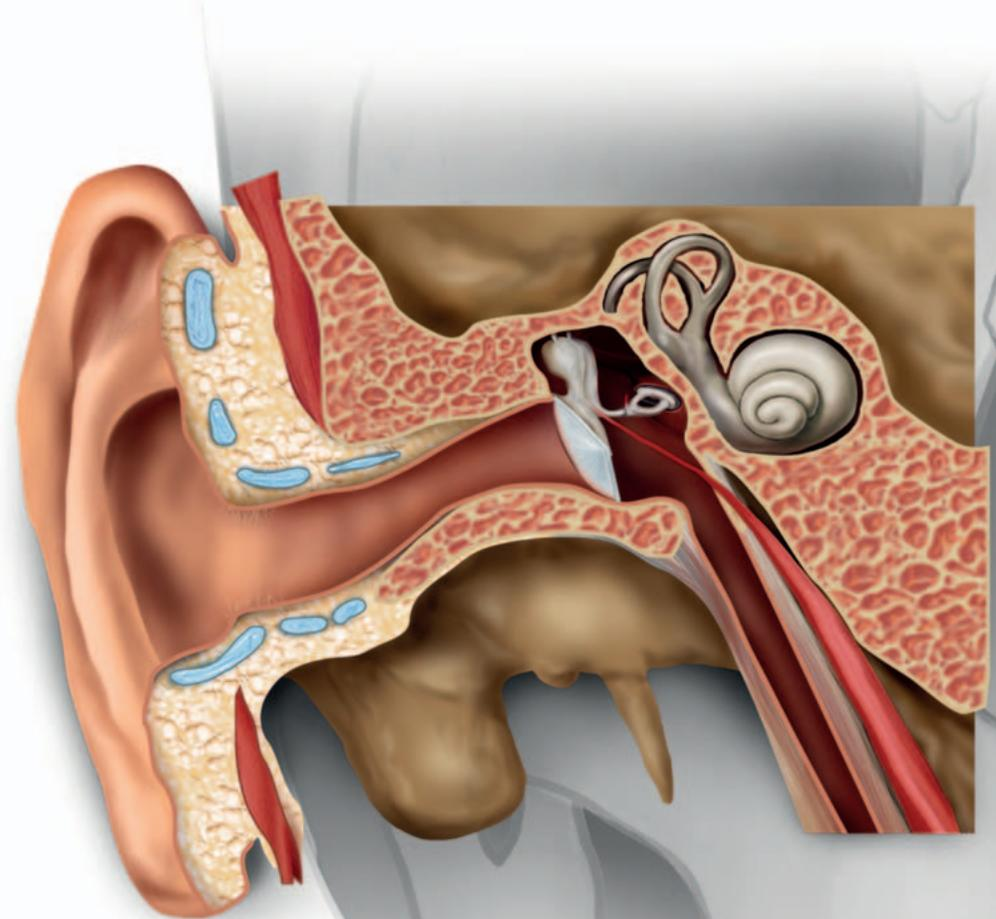

Das Außenohr: Von der Ohrmuschel zum Trommelfell

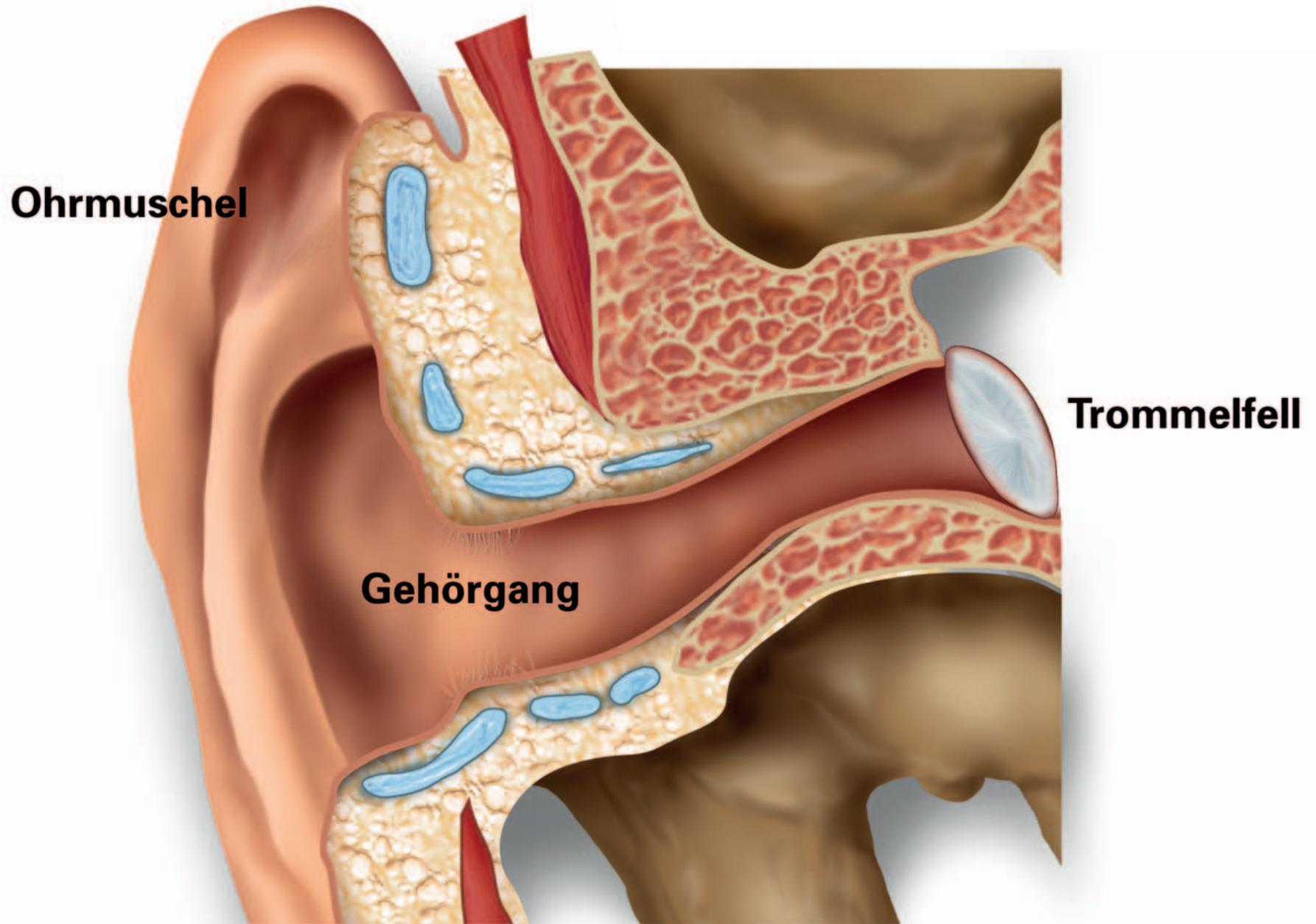

Das Mittelohr: Die Paukenhöhle mit den Gehörknöchelchen



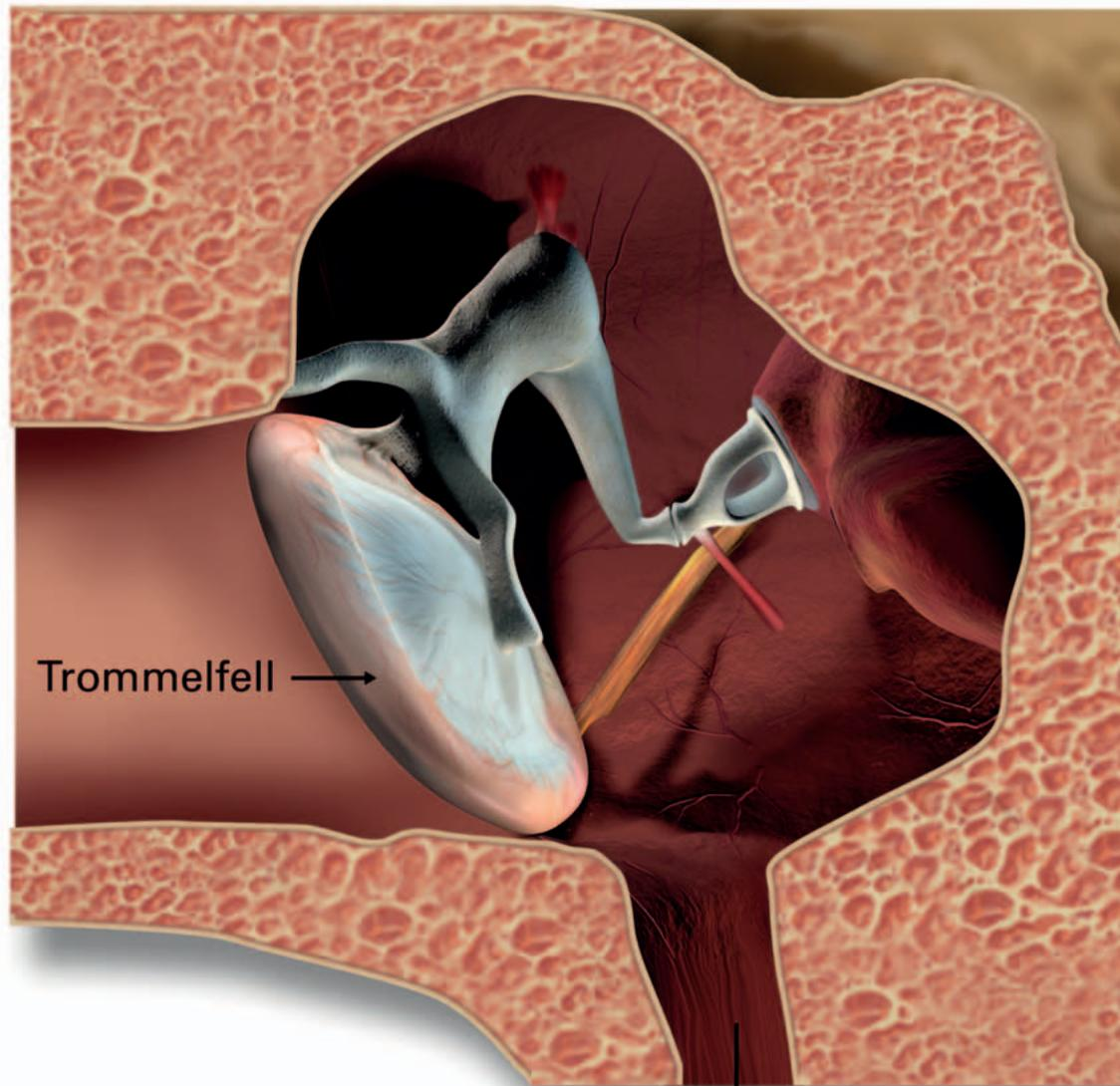

Trommelfell →

→ Eustachsche Röhre
Verbindung zum Rachenraum



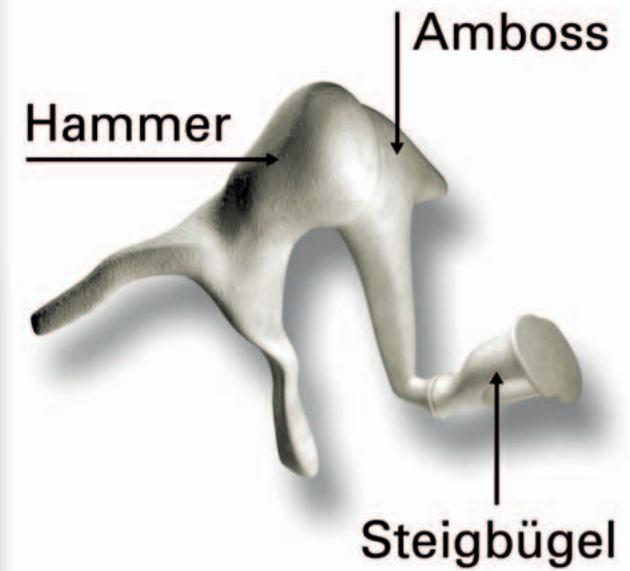

Hammer →

Amboss ↓

Steigbügel ↑

Das Innenohr: Die Hörschnecke mit Hörorgan und Hörnerv

